



Rekvirent: Ejer

Navn	Kurt Hansen
Adresse	Fåregårdsvej 14 3770 Allinge
Telefon	21468440
E-mail	Kurtmh@live.dk

Stamdata

Navn Orokka	Race Travhest	Farve Brun	Køn Hoppe
Fødselsdag 04-05-2025	Reg nr. 2083340DK250101	Chip 208210000860983 nr.	
Hestens identitet samt signalement er i overensstemmelse med hestens pas: ☐		Hesten er chipmærket: ☒	

Hesten skal anvendes til: Travløb

Hvor længe har hesten været i kontinuerlig træning forud for handelsundersøgelsen: : Hesten har ikke været i træning endnu.

Sælger er registreret som kunde i den undersøgende dyrlæges praksis ? Nej

Røntgenundersøgelsen er baseret på den kliniske undersøgelse ? Ja

Med henvisning til de i forhåndsftalen for handelsattesten specificerede betingelser og begrænsninger en sådan undersøgelse udføres under, er det på baggrund af undersøgelsen dags dato undertegnede dyrlæges konklusion

- ☒ Der er ud fra en veterinærfaglig vurdering normal risiko for, at hestens sundhedstilstand dags dato vil få betydning for den påtænkte anvendelse af hesten.
- ☐ Der er ud fra en veterinærfaglig vurdering let forøget risiko for, at hestens sundhedstilstand dags dato vil få betydning for den påtænkte anvendelse af hesten.
- ☐ Der er ud fra en veterinærfaglig vurdering forøget risiko for, at hestens sundhedstilstand dags dato vil få betydning for den påtænkte anvendelse af hesten.
- ☐ Der er ud fra en veterinærfaglig vurdering betydelig risiko for, at hestens sundhedstilstand dags dato vil få betydning for den påtænkte anvendelse af hesten.
- ☐ Det er ikke muligt uden supplerende undersøgelser af hesten at drage nogen konklusion af den aktuelle undersøgelse.



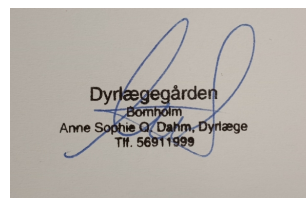

29-05-2026

Dato

Dyrlægens underskrift/stempel

1. STANDARD PROJEKTIONER AF LEMMER ANVENDT

1 STANDARD PROJEKTIONER AF LEMMER ANVENDT

Nej ☐ Ja ☒

1a Hov samt kode forben og bagben Lateromedial (LM)

VF: Nej ☐ Ja ☒

HF: Nej ☐ Ja ☒

VB: Nej ☐ Ja ☒

HB: Nej ☐ Ja ☒

1b Hov samt kode forben Dorsopalmar (DP)

VF: Nej ☒ Ja ☐

HF: Nej ☒ Ja ☐

1c Has Lateromedial (LM)

VB: Nej ☐ Ja ☒

HB: Nej ☐ Ja ☒

1d Has Plantarolateral (PILDMO)

VB: Nej ☐ Ja ☒

HB: Nej ☐ Ja ☒

1e Has Dorsolateral (DLPIMO)

VB: Nej ☐ Ja ☒

HB: Nej ☐ Ja ☒

1f Knæ Kaudolateral (CaLCrMO)

VB: Nej ☐ Ja ☒

HB: Nej ☐ Ja ☒

2. SUPPLERENDE PROJEKTIONER AF LEMMER ANVENDT

2 SUPPLERENDE PROJEKTIONER AF LEMMER ANVENDT

Nej ☐ Ja ☒

2a Hov samt kode forben og bagben

Nej ☐ Ja ☒

2a2 Dorsopalmar/Dorsopantar (DP)

VB: Nej ☒ Ja ☐

HB: Nej ☒ Ja ☐

2a3 Dorsolateral (DLPMO/DLPIMO)

VF: Nej ☒ Ja ☐

HF: Nej ☒ Ja ☐

VB: Nej ☒ Ja ☐

HB: Nej ☒ Ja ☐

2a4 Dorsomedial (DMPLMO/PILDMO)

VF: Nej ☒ Ja ☐

HF: Nej ☒ Ja ☐

VB: Nej ☒ Ja ☐

HB: Nej ☒ Ja ☐

2b Hovseneben (Projektioner anbefales uden sko)

Nej ☒ Ja ☐

2c Has

Nej ☒ Ja ☐

2d Knæ

Nej ☐ Ja ☒

2d2 Kaudokranial (CaCr)

VB: Nej ☐ Ja ☒

HB: Nej ☐ Ja ☒

3. HALS PROJEKTIONER

3a Laterolateralt (LL)

Nej ☒ Ja ☐

4. TORNTAPPE PROJEKTIONER

4a Laterolateral (LL)

Nej ☒ Ja ☐

5. ANDRE PROJEKTIONER

5a Andre projektioner

Nej ☒ Ja ☐

6. Hov

6a Ses der fragmentering eller remodellering af hovbenets randtop

VF: Nej ☒ Ja ☐

HF: Nej ☒ Ja ☐

VB: Nej ☒ Ja ☐

HB: Nej ☒ Ja ☐

6b Ses der remodellering eller eksostosedannelse på dorsalt kronben eller kodeben?

VF: Nej ☒ Ja ☐

HF: Nej ☒ Ja ☐

VB: Nej ☒ Ja ☐

HB: Nej ☒ Ja ☐

6c Ses der forbenet dragtbrusk?

VF: Nej ☒ Ja ☐

HF: Nej ☒ Ja ☐

6d Ses der nydannelser omkring hovseneben?

VF: Nej ☒ Ja ☐

HF: Nej ☒ Ja ☐

VB: Nej ☒ Ja ☐

HB: Nej ☒ Ja ☐

6e Ses der afvigende placering af hovben i hovkapsel?

VF: Nej ☒ Ja ☐

HF: Nej ☒ Ja ☐

VB: Nej ☒ Ja ☐

HB: Nej ☒ Ja ☐

6f Ses der cyster i hov eller kronben?

VF: Nej ☒ Ja ☐

HF: Nej ☒ Ja ☐

VB: Nej ☒ Ja ☐

HB: Nej ☒ Ja ☐

6g Andre bemærkninger:

8. Kode forben og bagben

8a Ses der OCD fragmenter på sagittalkammen?

VF: Nej ☒ Ja ☐

HF: Nej ☒ Ja ☐

VB: Nej ☒ Ja ☐

HB: Nej ☒ Ja ☐

8b Ses der OC-konturændring på sagittalkammen?

VF: Nej ☒ Ja ☐

HF: Nej ☒ Ja ☐

VB: Nej ☒ Ja ☐

HB: Nej ☒ Ja ☐

8c Ses der andre fragmenter dorsodistalt eller dorsoproximalt?

VF: Nej ☒ Ja ☐

HF: Nej ☒ Ja ☐

VB: Nej ☒ Ja ☐

HB: Nej ☒ Ja ☐

8d Ses der basalfragmenter eller hjørnestøtte frakturer (UPE)?

VF: Nej ☒ Ja ☐

HF: Nej ☒ Ja ☐

VB: Nej ☒ Ja ☐

HB: Nej ☒ Ja ☐

8e Ses der fraktur af kodeseneben?

VF: Nej ☒ Ja ☐

HF: Nej ☒ Ja ☐

VB: Nej ☒ Ja ☐

HB: Nej ☒ Ja ☐

8f Ses der nydannelser på eller omkring kodesenebenet?

VF: Nej ☒ Ja ☐

HF: Nej ☒ Ja ☐

VB: Nej ☒ Ja ☐

HB: Nej ☒ Ja ☐

8g Ses der eksostoser palmar/plantar på kodeben?

VF: Nej ☒ Ja ☐

HF: Nej ☒ Ja ☐

VB: Nej ☒ Ja ☐

HB: Nej ☒ Ja ☐

8h Ses der cyste i kodeben eller distale pibeknogle?

VF: Nej ☒ Ja ☐

HF: Nej ☒ Ja ☐

VB: Nej ☒ Ja ☐

HB: Nej ☒ Ja ☐

8i Andre bemærkninger:

9. Has

9a Ses der OCD fragmenter på crista intermedia, laterale trochlea eller mediale malleolus?

VB: Nej ☒ Ja ☐

HB: Nej ☒ Ja ☐

9b Ses der OC-konturændring på crista intermedia, laterale trochlea eller mediale malleolus?

VB: Nej ☒ Ja ☐

HB: Nej ☒ Ja ☐

9c Ses der enthesiofyt dorsoproksimalt på pibeknoglen?

VB: Nej ☒ Ja ☐

HB: Nej ☒ Ja ☐

9d Ses der nydannelser eller opklaringer i eller omkring tarsalknogler?

VB: Nej ☒ Ja ☐

HB: Nej ☒ Ja ☐

9e Ses der kileformede tarsalknogler?

VB: Nej ☒ Ja ☐

HB: Nej ☒ Ja ☐

9f Ses der fragmenter plantart i tibiotalarsal leddet?

VB: Nej ☒ Ja ☐

HB: Nej ☒ Ja ☐

9g Ses der opklaringer i/eller nydannelser omkring sustentaculum tali?

VB: Nej ☒ Ja ☐

HB: Nej ☒ Ja ☐

9h Andre bemærkninger:

10. Knæ

10a Ses der OCD fragmenter på laterale trochlea?

VB: Nej ☒ Ja ☐

HB: Nej ☒ Ja ☐

10b Ses der OC-konturændring på laterale trochlea?

VB: Nej ☒ Ja ☐

HB: Nej ☒ Ja ☐

10c Ses der nydannelser / fragmenter på distalt på patella

VB: Nej ☒ Ja ☐

HB: Nej ☒ Ja ☐

10d Ses der fragmenter eller forkalkninger kaudalt i femorotibialledet?

VB: Nej ☒ Ja ☐

HB: Nej ☒ Ja ☐

10e Ses der nydannelser kranialt for den interkondylære proces?

VB: Nej ☒ Ja ☐

HB: Nej ☒ Ja ☐

10f Ses der cyster distalt i femur eller proximalt i tibia?

VB: Nej ☒ Ja ☐

HB: Nej ☒ Ja ☐

10g Andre bemærkninger:

14. Andet

14a Andre fund

Nej ☒ Ja ☐

15. Supplerende kommentarer

15a

Der er yderligere taget DLPMO på begge forben af carpus jf. auktionsbetingelserne. Der er ikke fundet nogen patologi på de projektioner.
