

**Huom! Tässä kuvat, varsinainen eläinlääkärintodistus tulee myöhemmin.
Tämä ei ole virallinen eläinlääkärintodistus, vaan sisältää kuvat ja
selitteen vasemman etukavion tämänhetkisestä tilasta.**

Please note this is is not officially veterinary certificate!

Viesti eläinlääkäriltä:

Aihe: MARTIN TIE

Kaviossa sisäkannalla kolme pistemäistä nesteonkaloa, jotka viittaavat alueella olevaan paiseeseen. Kavio on selvästi pihtiarka samasta kohtaa ja varvaspulssi on koholla. Yleensä paiseet kannattaa avata pohjasta, mutta tällä varsalla on kovin ohuet kavionpohjat ja onkalot ovat syvällä melko lähellä kavioluuta joten varovaisuutta noudatettava.

Ensiapuna tulehduskipulääke ja kaviohaude ja jatkotoimenpiteet vasteen mukaan. Ei toistaiseksi kenkää ko. jalkaan.



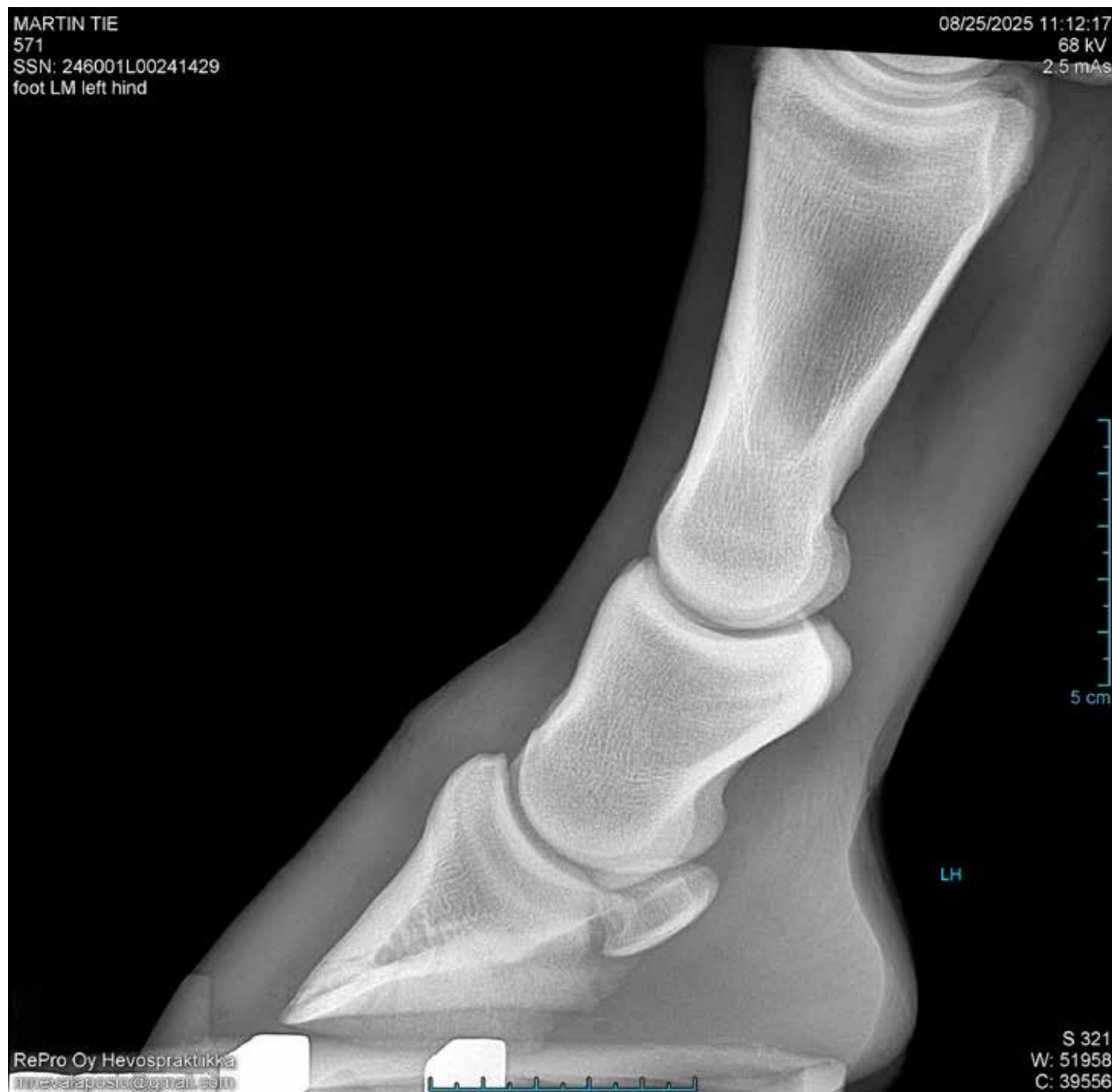

MARTIN TIE
571
SSN: 246001L00241429
foot DP left hind

08/25/2025 11:26:55
68 kV
2.5 mAs

LH

5 cm

MARTIN TIE
571
SSN: 246001L00241429
foot DP left hind

08/25/2025 11:31:29
68 kV
2.5 mAs

LH

5 cm

RePro Oy Hevospraktiikka
mrevalaposio@gmail.com

S 531
W: 48295
C: 41387



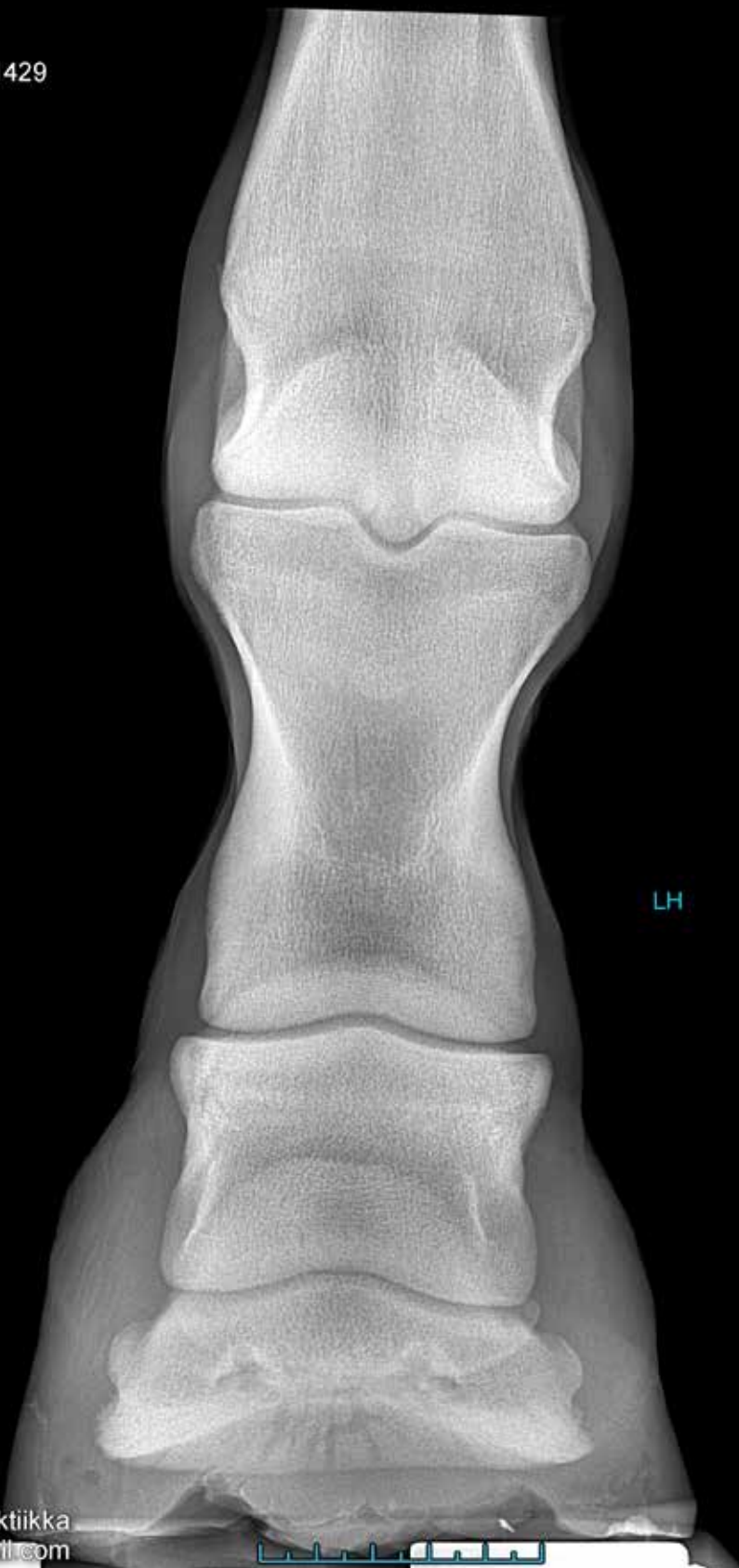

MARTIN TIE

571

SSN: 246001L00241429

navicular DP (oxspring) left

08/25/2025 11:33:03

70 kV

3.0 mAs

LH

5 cm

MARTIN TIE
571
SSN: 246001L00241429
foot DLPMO left hind

08/25/2025 11:34:2
68 k
2.5 m

LH DLPMO

5 c



MARTIN TIE
571
SSN: 246001L00241429
foot DMPLO left hind

08/25/2025 11:35:14
68 kV
2.5 mAs

